

Картинка 3 Чревной ствол отдавлен вниз связками диафрагмы

Картинка 4 Реканализованная полость аневризмы панкреатодуоденальной артерии.

Картинка 5 Ангиография верхней брыжеечной артерии. Видна полость аневризмы.

Картинка 6 Катетеризация панкреатодуоденальной артерии через гастродуоденальную.

Картинка 7 Введение клеевой композиции в полость аневризмы.

Картинка 8 Результат



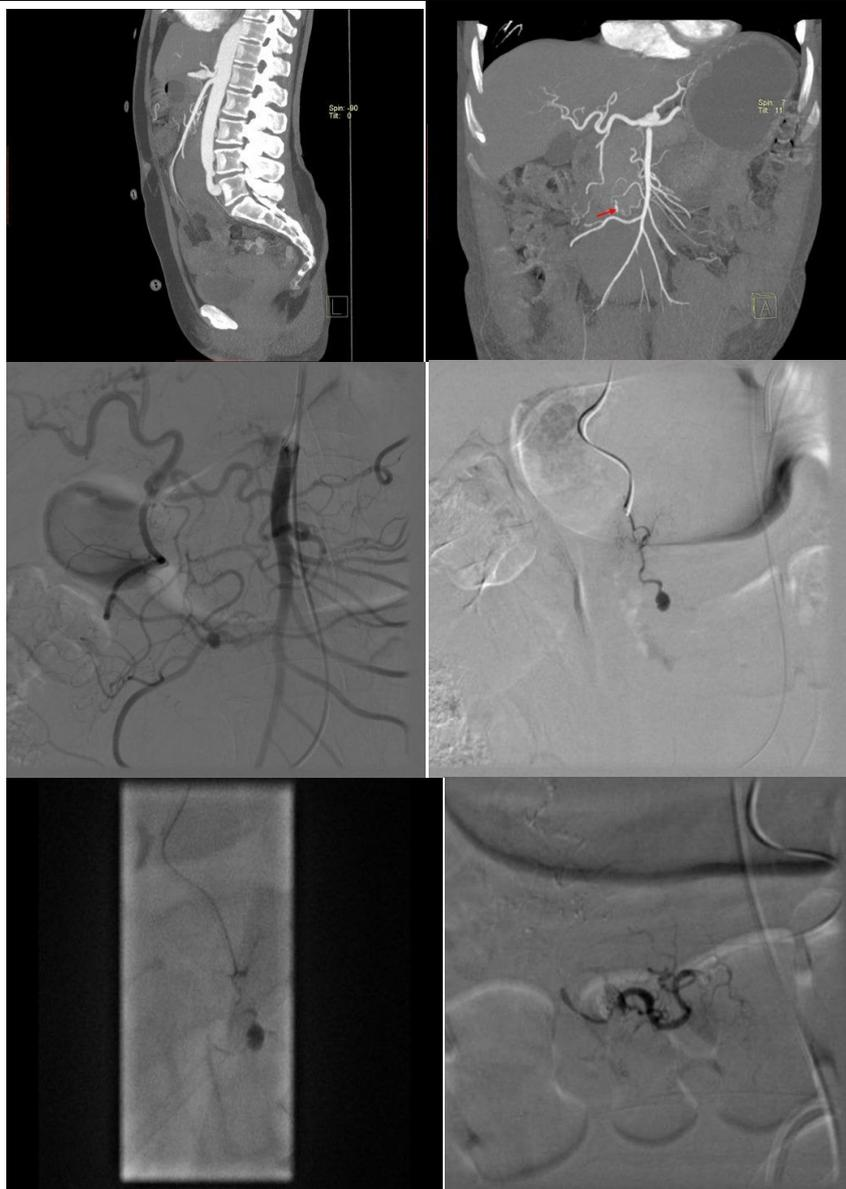

Подпись, печать:

ООО НТО «Медицинские Инновации» 8-800-555-0958 WWW.SULFAKRILAT.RU

Email: medinn2016@gmail.com

- Просим направить отзыв , в адрес нашей компании любым, удобным для Вас способом.
Спасибо